
IMÁGENES

Glositis inflamatoria *migrans*

ANTONIO LUIS AGUILAR-SHEA, LUCÍA SIERRA SANTOS

Centro de Salud Manzanares. Consultorio El Boalo. Madrid, España.

Mujer de 31 años que acude de forma urgente a consulta por un síndrome febril acompañado de una úlcera labial y de unas lesiones en la lengua con sensación de quemazón (Figura 1). La paciente refería lesiones en la lengua desde hace 1 año, de menor tamaño y de localización cambiante con sensación de prurito intenso con las comidas picantes. En el contexto de una gripe, observamos un empeoramiento importante de las lesiones linguales.

La lengua geográfica, glositis inflamatoria *mi-*

grans o eritema migratorio es una lesión lingual benigna de etiología desconocida y que afecta al 1-2% de la población general. El diagnóstico diferencial incluye gingivostomatitis herpética, candidiasis oral, leucoplasia, liquen plano, lupus eritematoso y glositis romboidal media. Frecuentemente se asocia con psoriasis, atopia, así como con el síndrome de Reiter. El tratamiento es sintomático con esteroides tópicos, soluciones tópicas de tretinoína o con colutorios de soluciones anestésicas y antisépticas, y se recomienda evitar los irritantes.



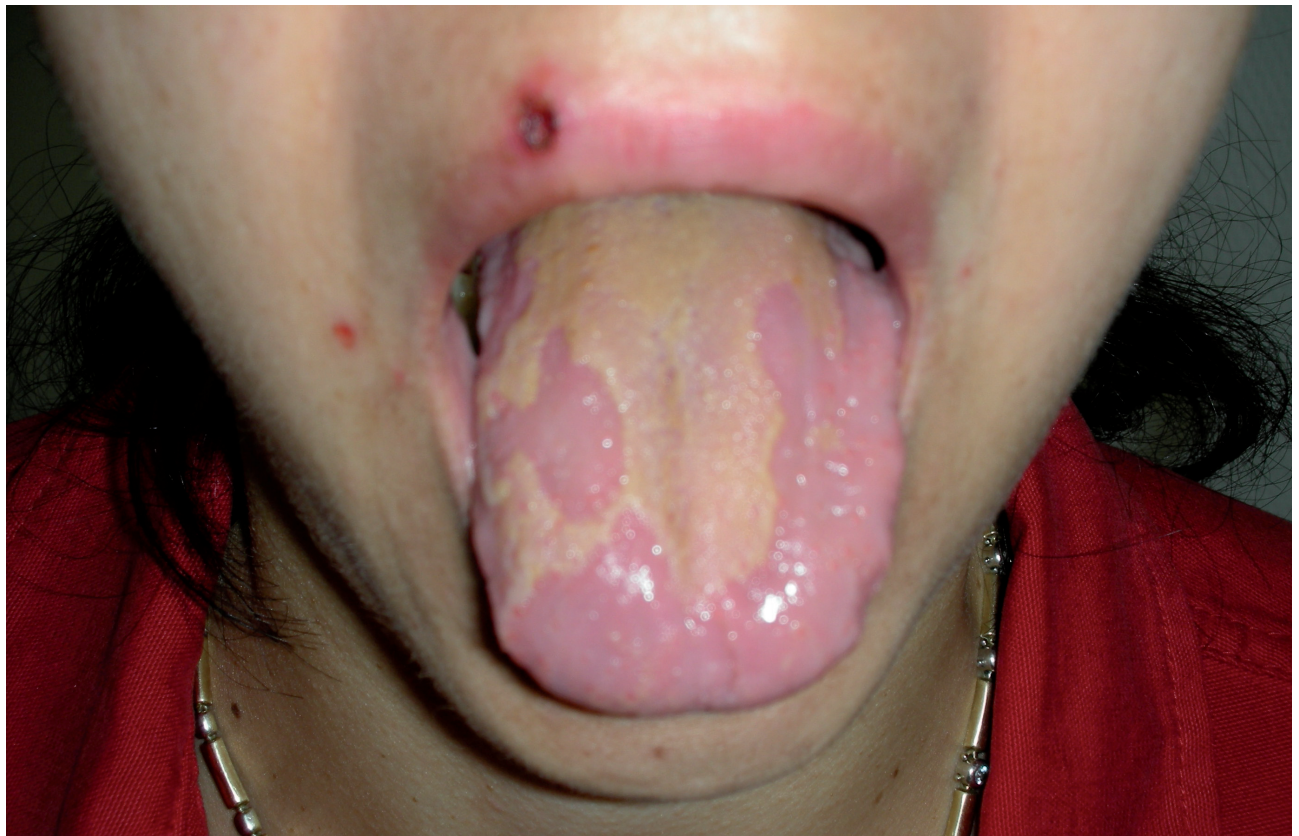

Figura 1. Glositis inflamatoria *migrans*.